

浪 苍 芳 島 解 刑 餘 婦 屍 之 圖

婦 歲 三 十 七

附 錄

頭 骨

全 骨

胞 衣 雙 胎 之 圖





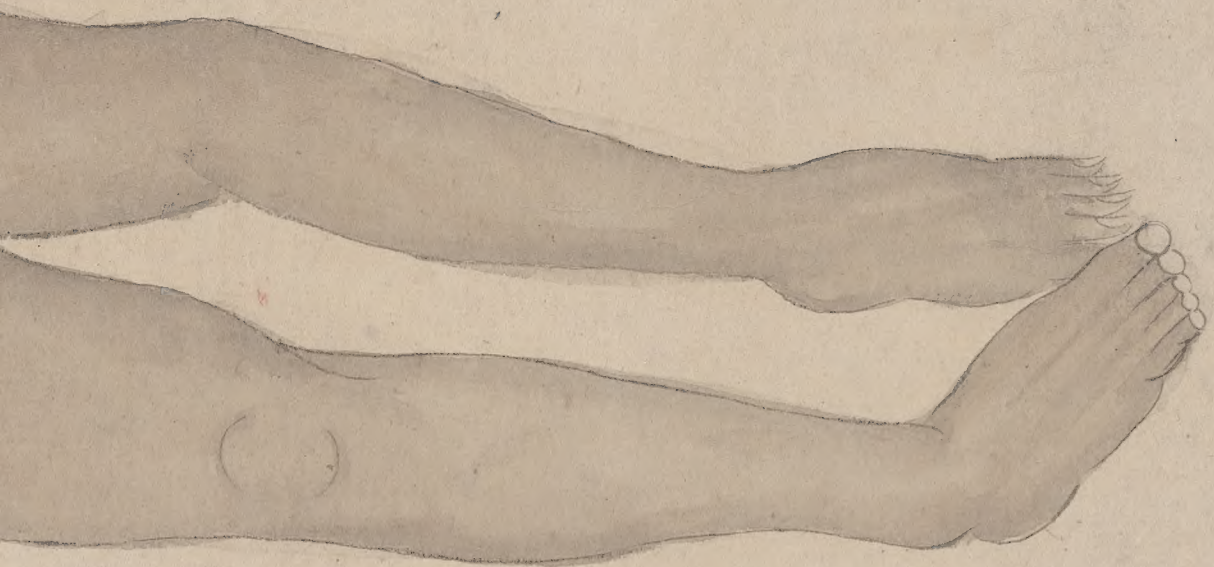

六 外皮次皮及筋肉  
見腋膜圖

胃 肝

大機里雨

大腸

和腸

肺變度

晴脫蛭度 白色三叉者

胫  
縱  
膜

腸  
系  
膜下黃色者





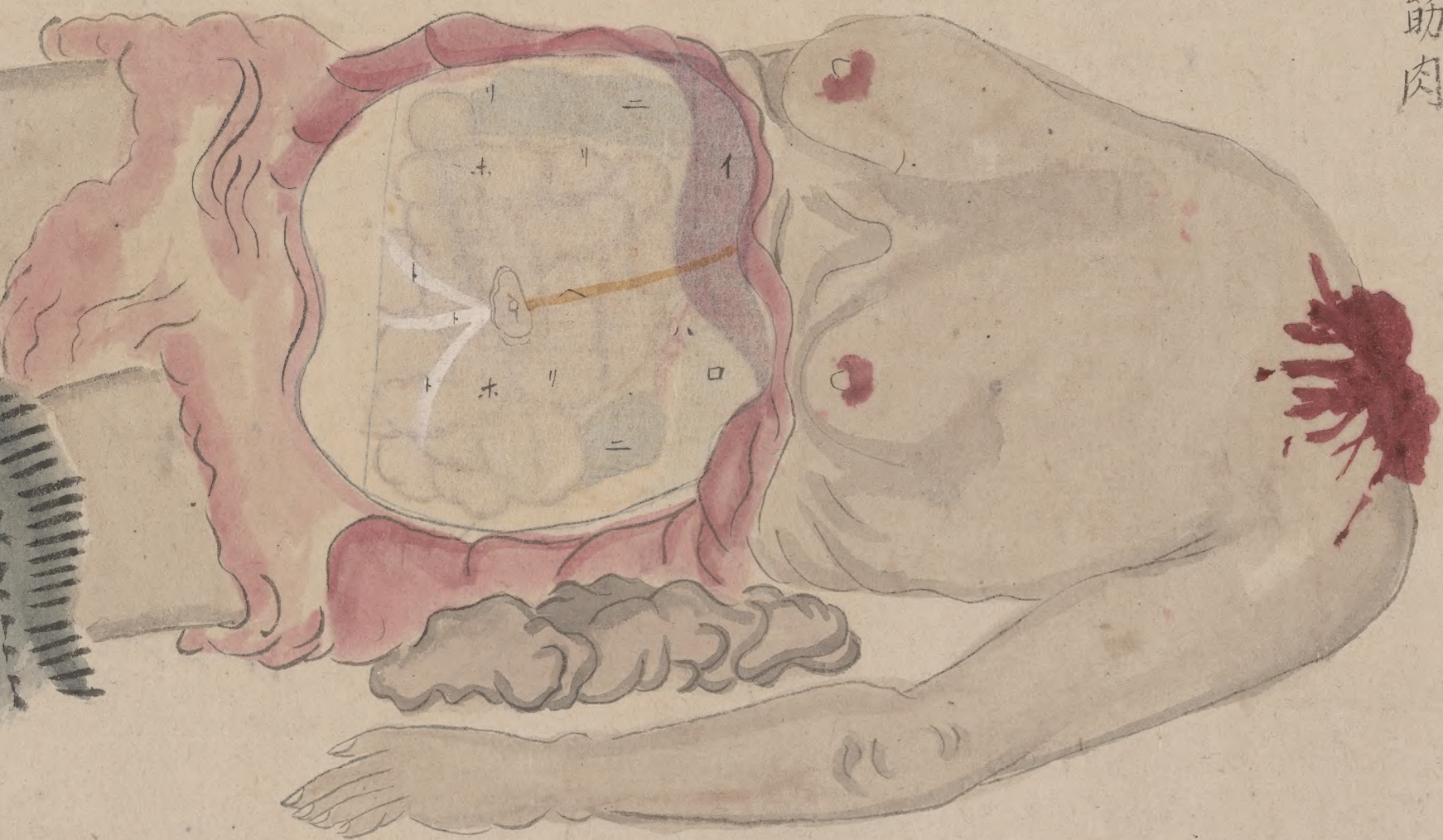

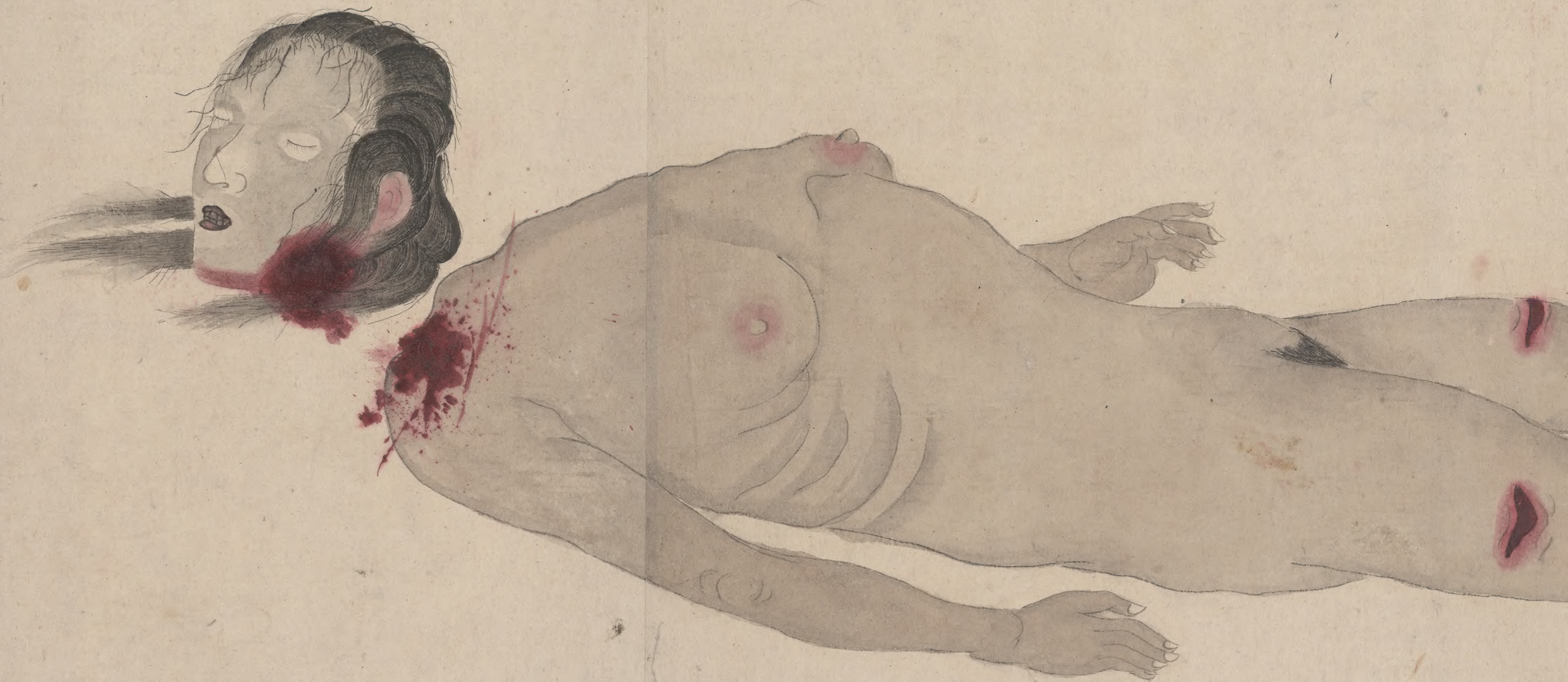

去諸腸見版底諸脉

肝胃 橫里爾

膽 胃 腎

血脈大幹 動脈大幹

精道 從動脈大幹起  
下連卵巢

輸尿管 即腎白連從腎  
至膀胱

小尿管 走結子宮

脊推 縮直二腸

小腹白連 子宮

廣密度 圓密度

膀胱 膀胱之膜

虫腸 腔骨

薄腸 弓小腸



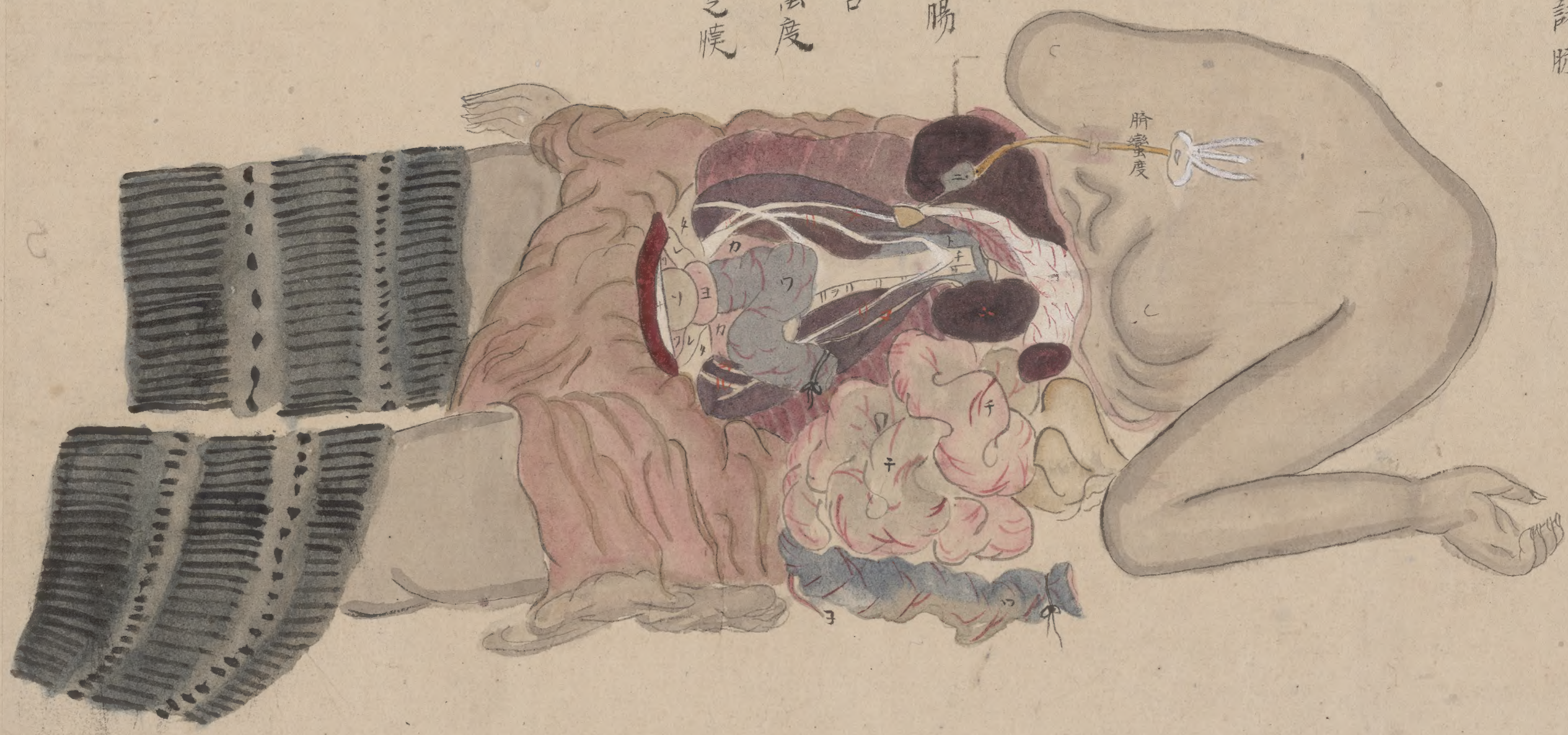

示肝膽脾胃大機兒尔下隔膜

肝 胃 大機里尔 膽

脾 下隔膜 門脉







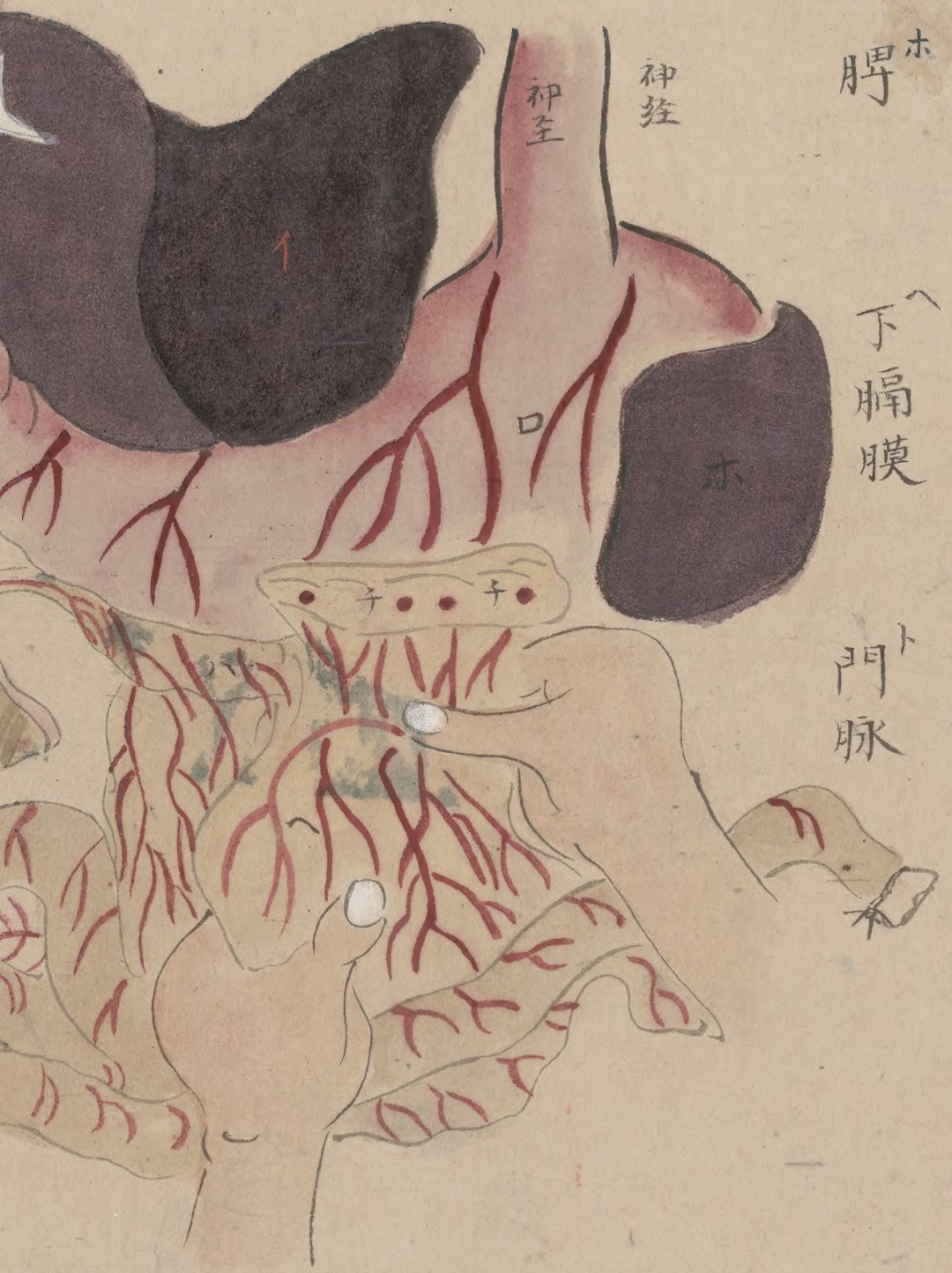

機里爾膽二汁注此解割之時不用意膽汁注盡  
自胃之下口至薄腸之諸腸膽汁常注而消化食物故表面帶膽汁色

大機里爾 在胃底出酸汁注于十二脂腸

機里再

膽 肝脈連胃之機里再

下膈膜 機里再附著

膽管 今略上下

連胃脈 略胃



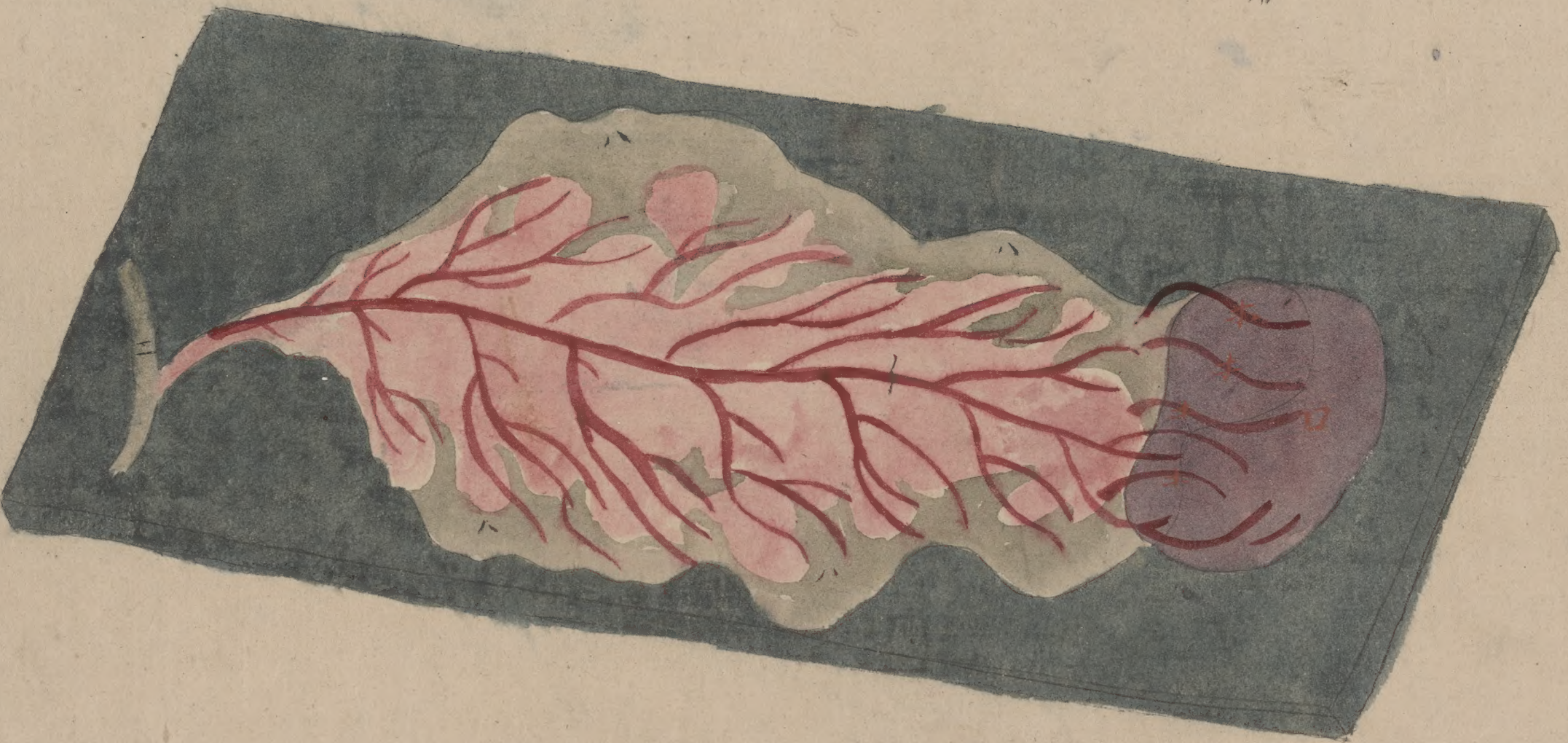

大直腸見子宮

懸白建 白建者小腹之陷處

脊推

子宮

膀胱

廣度

圓度

膀胱之膜

穿廣度示何處

之懸處





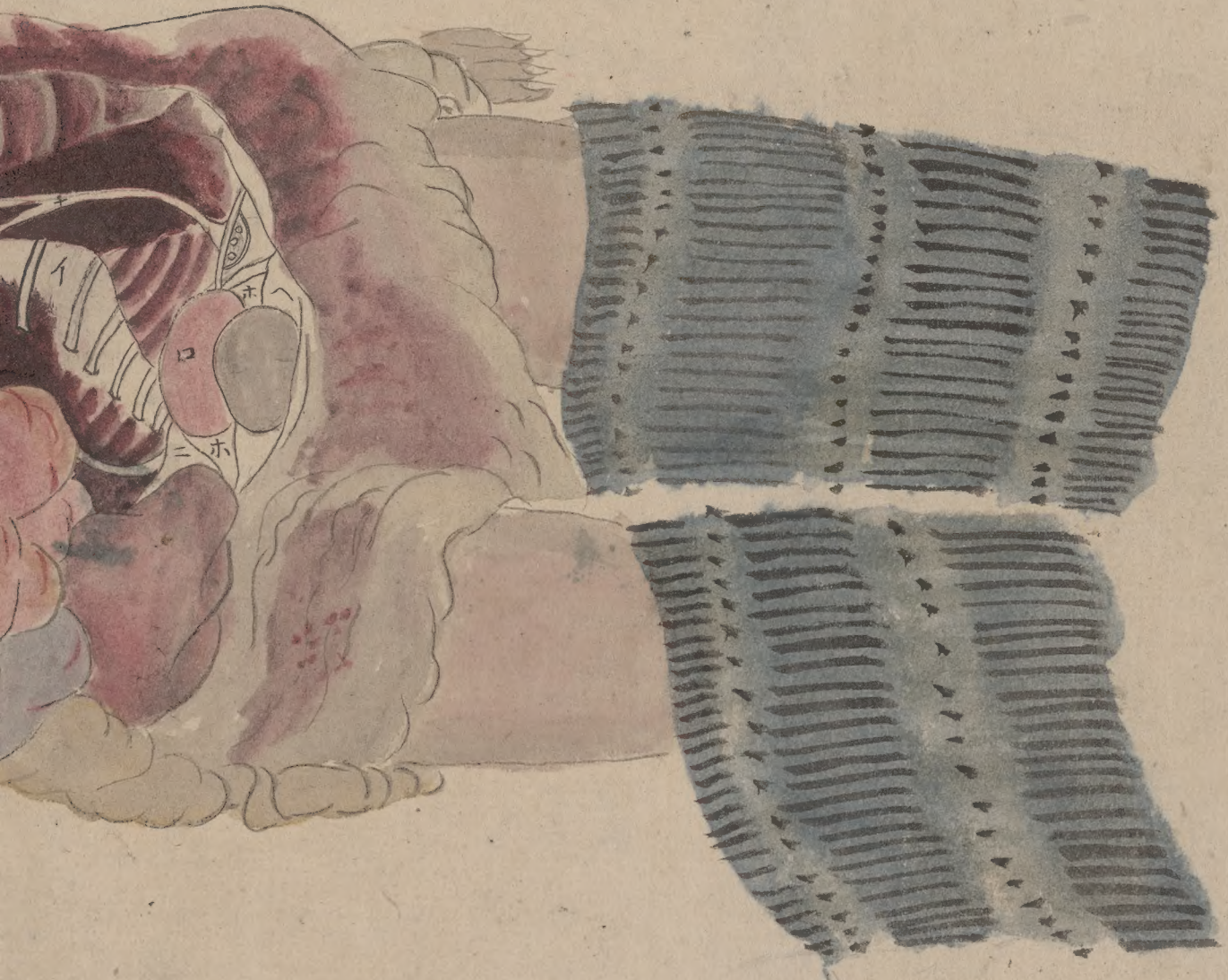

精道 上略



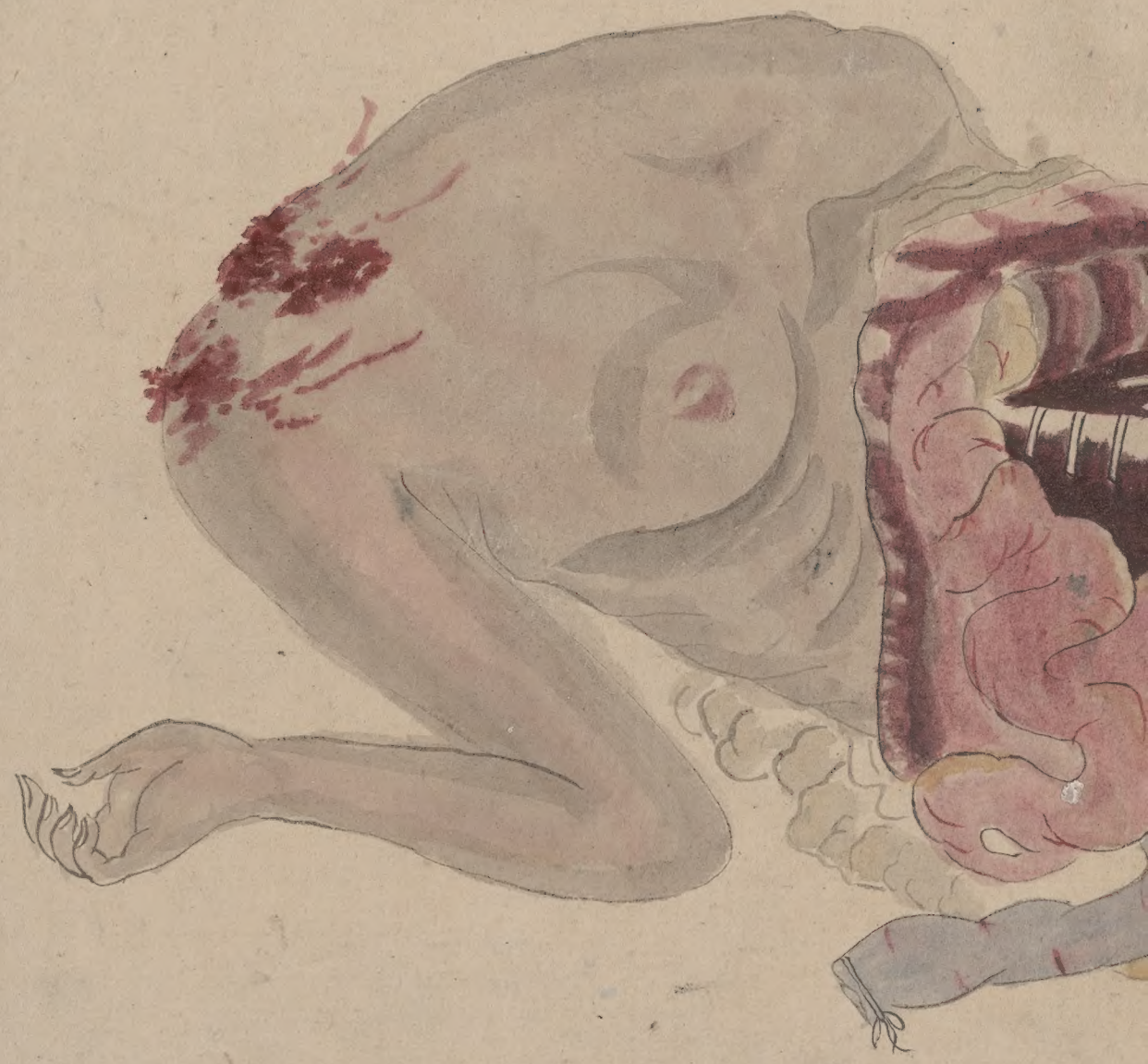

大直腸子宮倒膀胱  
示白建尿道

腎 元五腎缺官注靛汁  
見其所室

小腎

血脈大幹

動脈大幹

脊椎

輸尿道 即腎白建

翻下膀胱 得靛汁  
色青

八膠神經

小肢白建 縱挫守自  
性肩至髂  
骨之隆守

腎全形



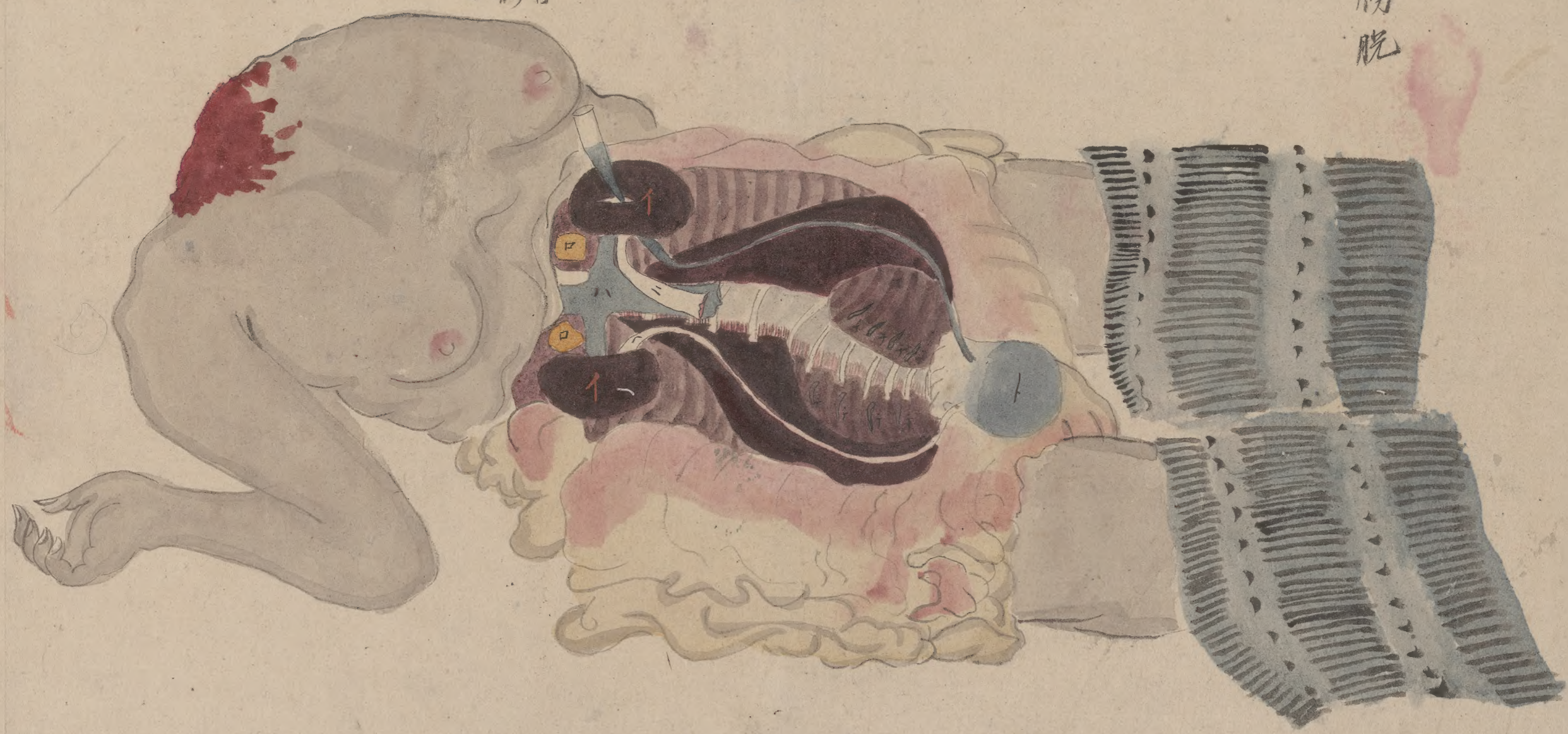

剖腎



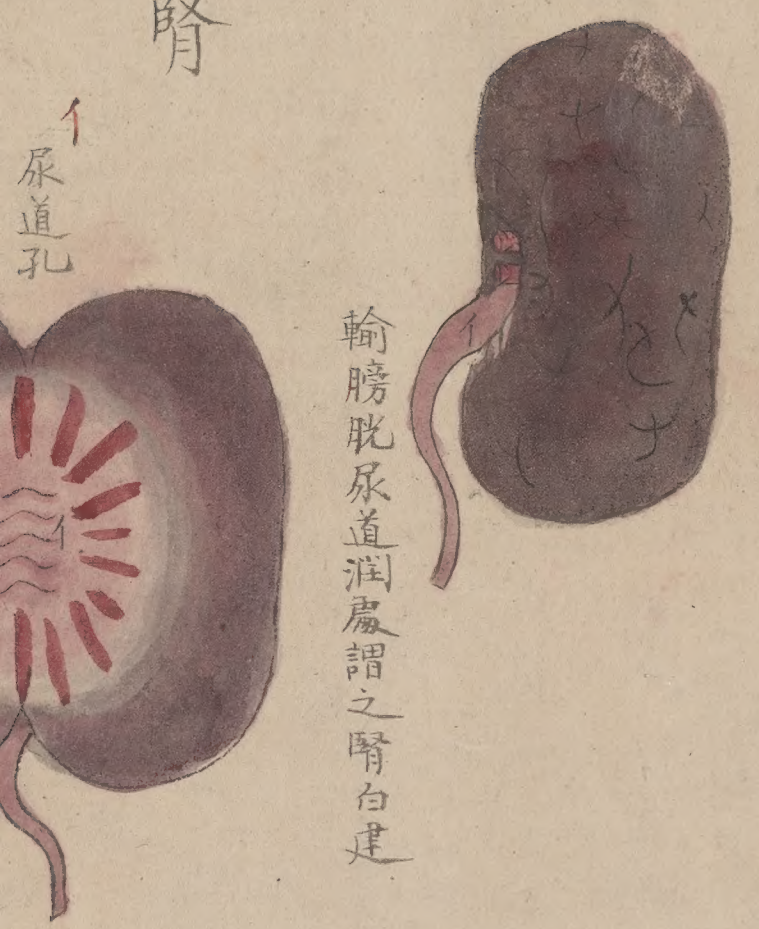

輸膀胱尿道潤處謂之腎白建

尿道孔



從血脉注濃墨汁試血与尿之分利

腎得墨色黑

徐剖腎則淡墨汁下白建二滴



剖容墨汁腎

以利刀剖之急見  
之墨色至中漸淡



膀胱

質似子宮稍軟

自腎輸尿道



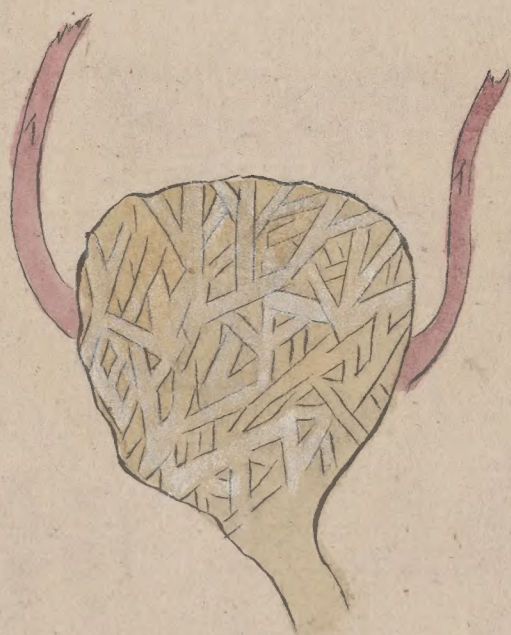

假獼猴之膀胱于以示上口之閉筋

目管注靛汁

閉筋胞滿

潜行皮裏尿道

尿馮膀胱孔



前陰

底孔

尿翼

尿孔

陰門



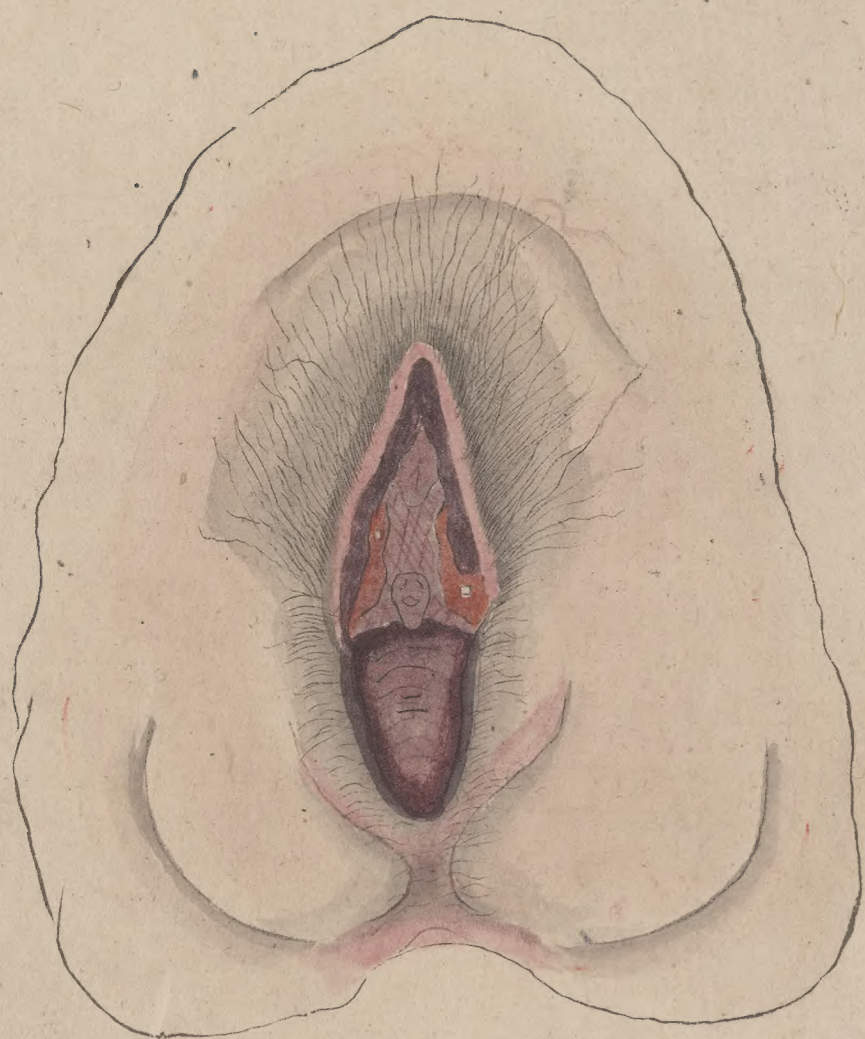

剖陰見子宮口

刺入管

莖中之皺





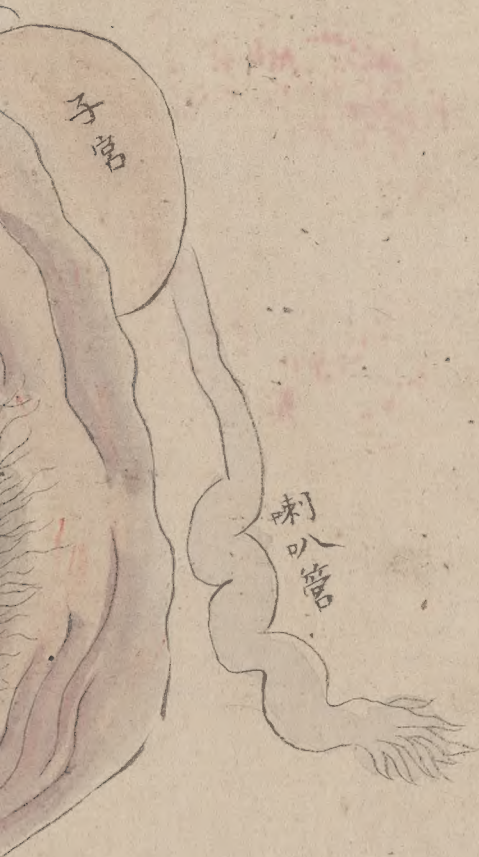

就全可見割  
截之後不可見  
今以難圖設手  
以



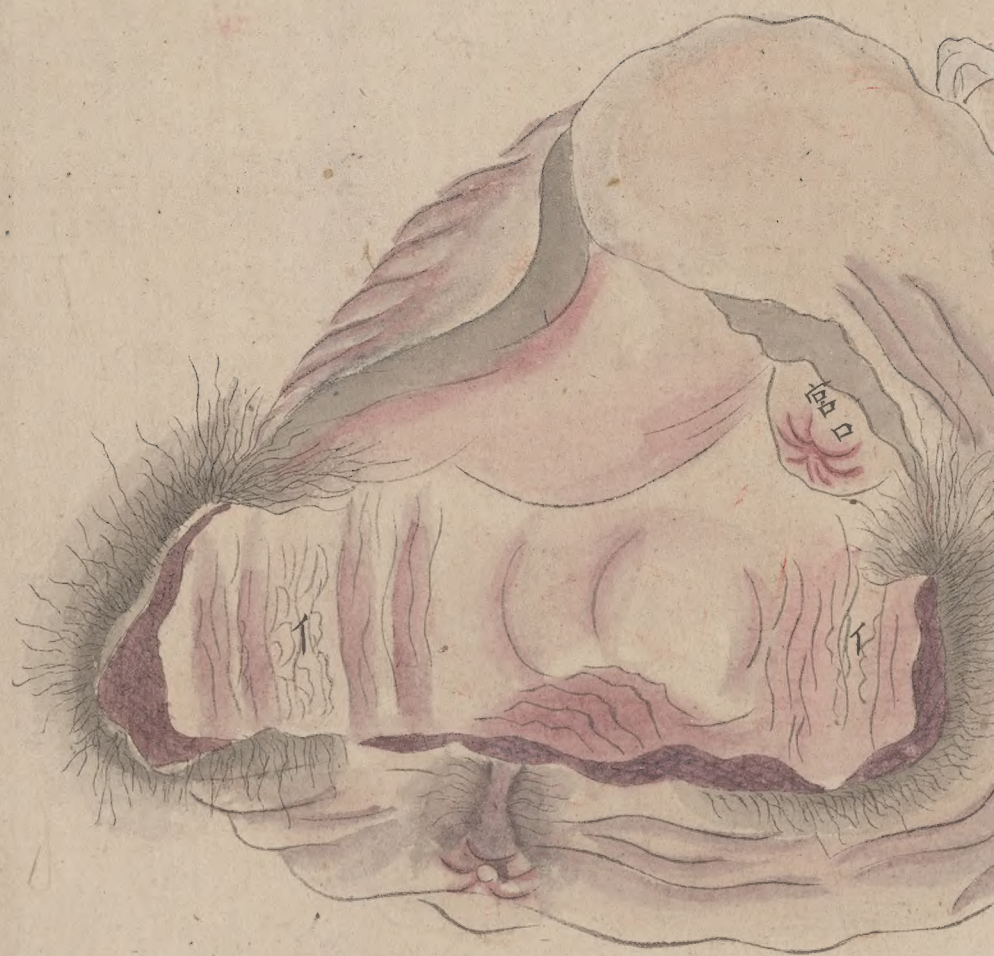

剥廣蜜度見子宮質

得脉注靛汁餘血因之  
見宮內如下圖示符  
同上



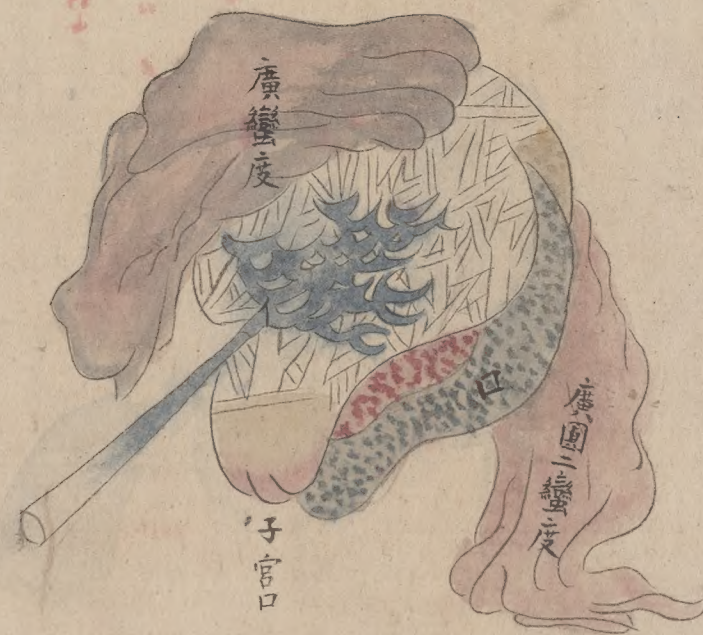

剖子宮見其裏示精道

卵巢喇叭管

精道

卵巢 九子寫出孔

喇叭管 自蒼義送黑  
豆試卵道至  
至窄處止

子宮裡面

喇叭管穿處以針試

卷叉



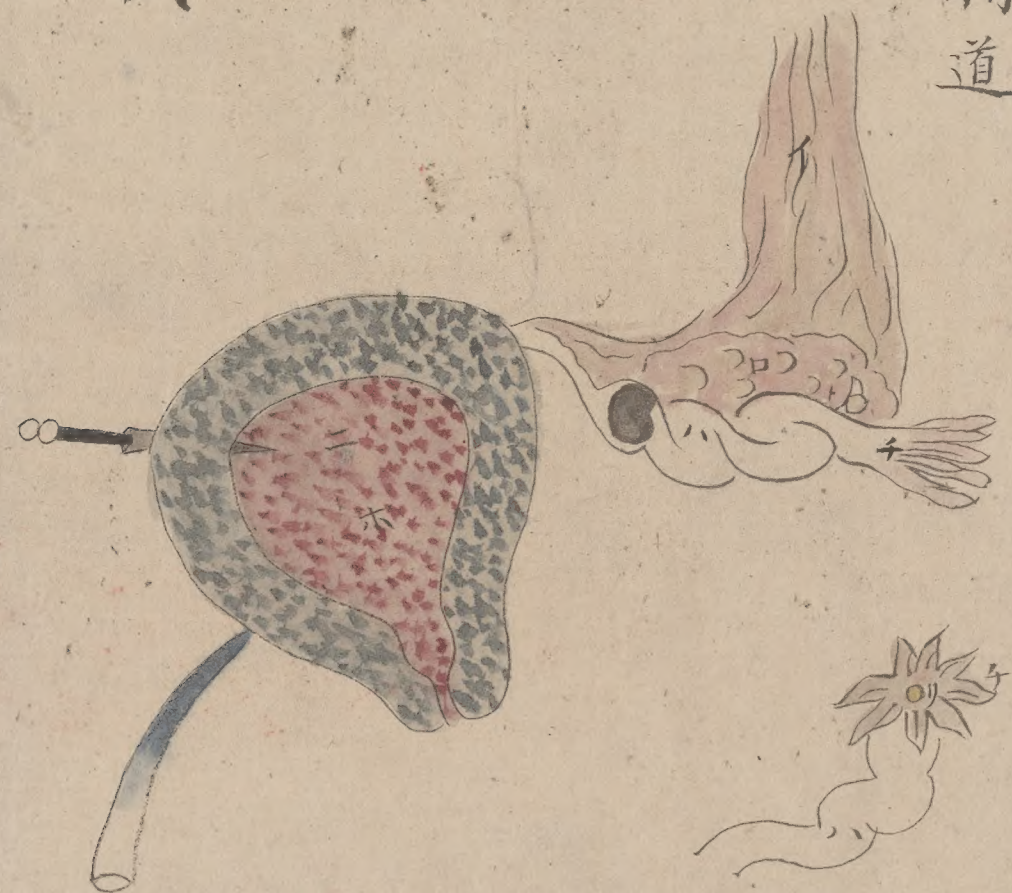

目釘擴精道見錯綜

精動脉

精血脉





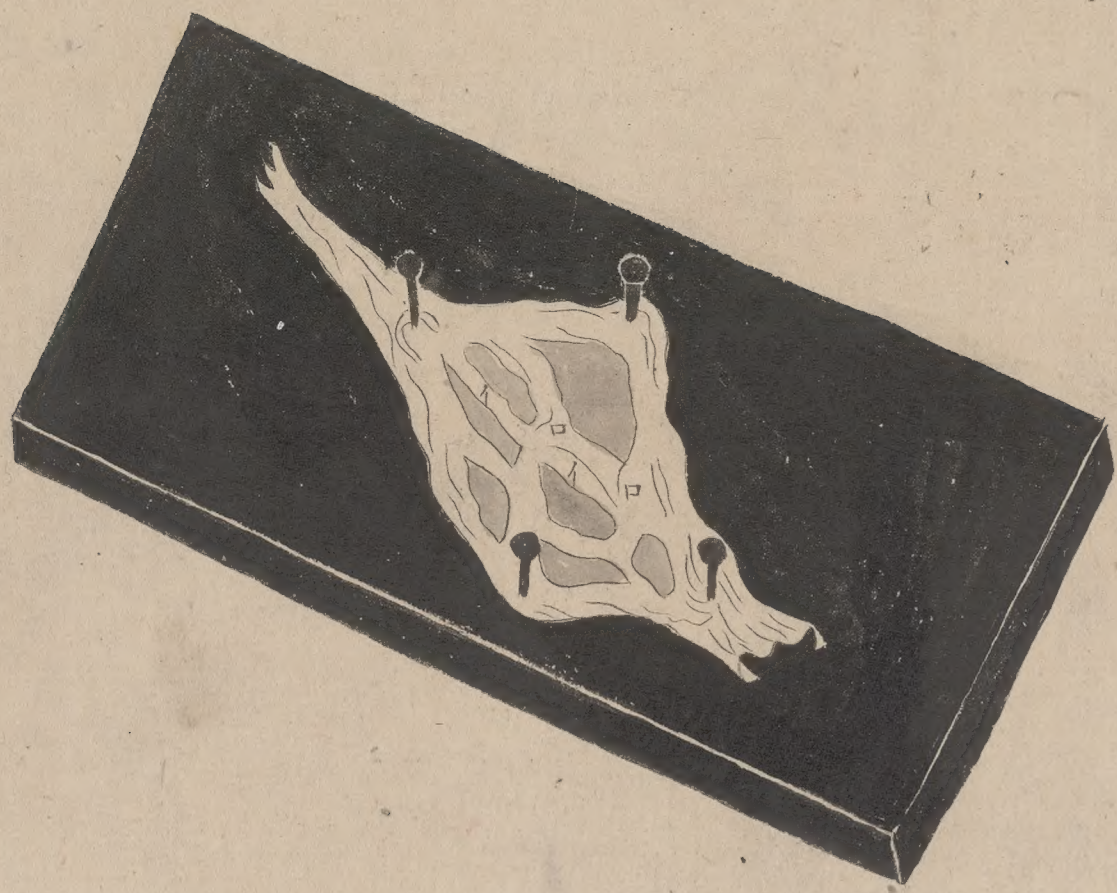

剖卵巢見小丸子



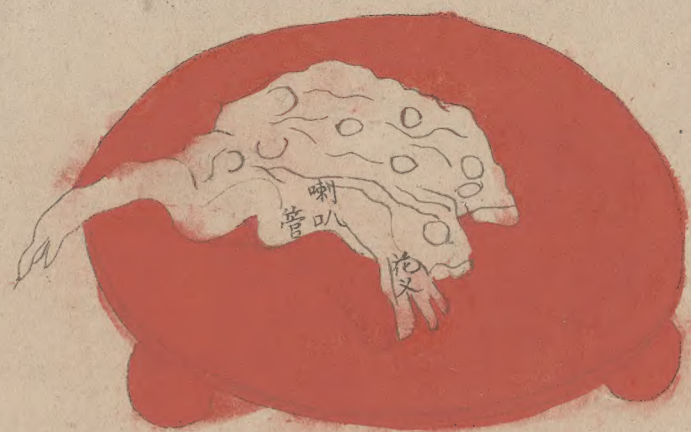

推心肺右側翻動脈大幹見奇縛管

肺 心 動脈大幹

奇縛管 原主經寸脈血

注經寸管

奇縛管至此含

血脈

門脈

下膈膜奇縛管添門脈自道

左腎

自奇縛管上口送諸汁於下則至此處止不進

蓋為有奇縛糾紅之機果再

橫膈膜截去其半

血脈 受奇縛於左缺盆而下

送心三右室

今假設為一圖示膈上奇縛管全形 考皆推從有後見之因



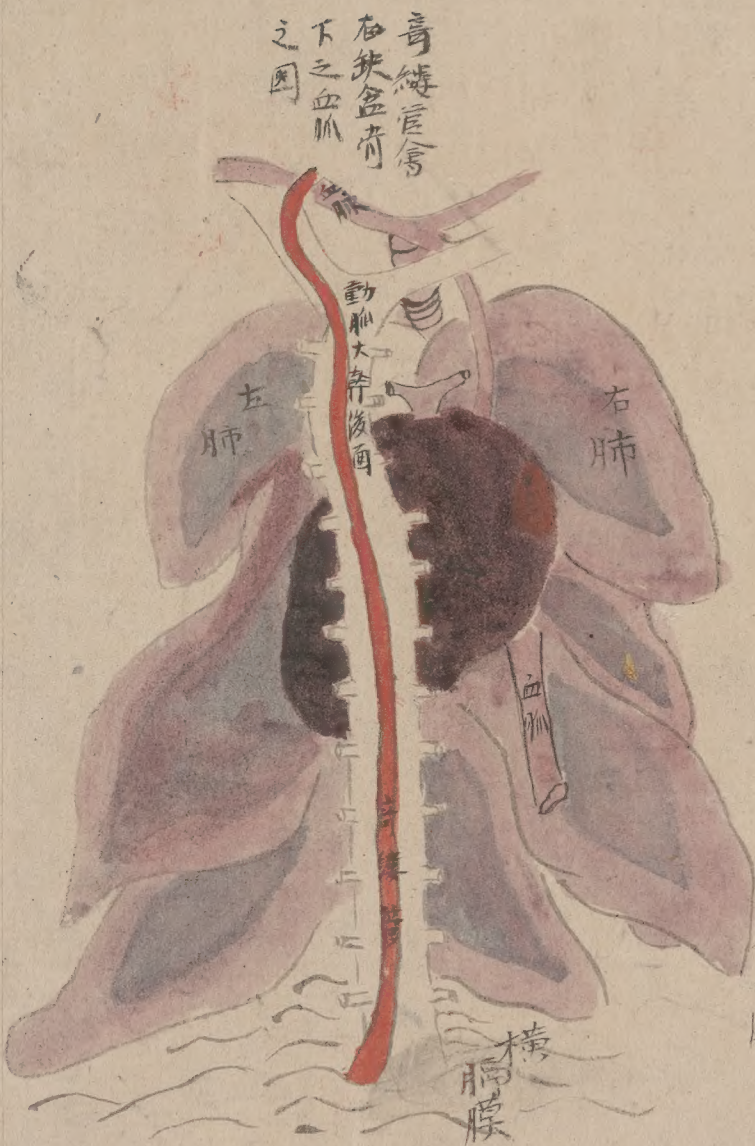

肺全形

肺動脈 受心之右室之血循肺

肺血脈 送血于心之左室





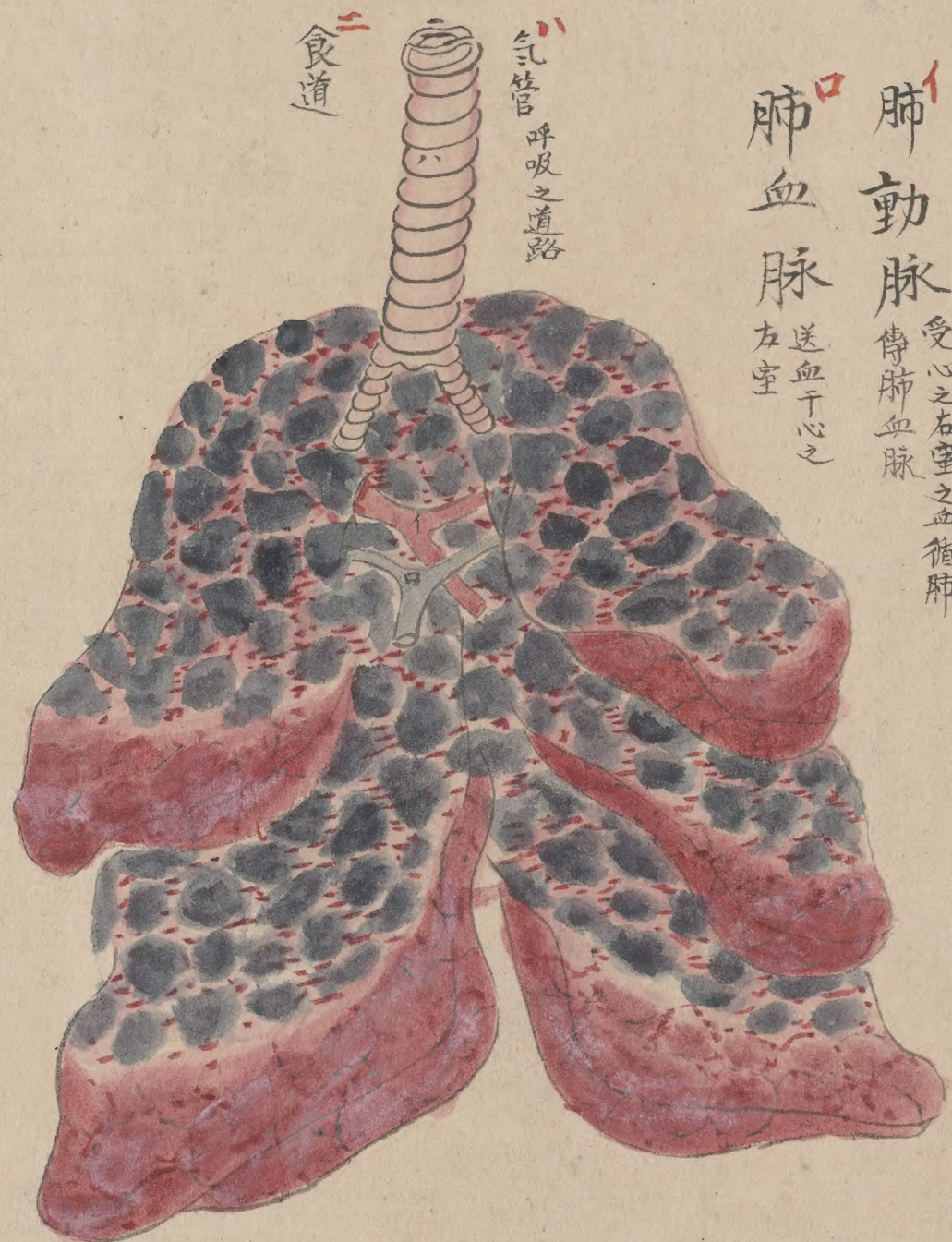

冠脉

心耳

任脉位之線

肺血脉

動脈大幹

脉動脉

血脉大  
幹上下者

血脉大幹自上下者

橫剖心見左右室

縱剖心見右室

右室中之膈如枝  
肉筋以膜連

右室凹處

片月樣辨

左室中之隔如枝肉筋  
以膜連

左室凹處

片月樣  
辛解

動脈大幹

肺血脈

動脈大幹

肺動脈

血脈

血脉大幹

血脉大幹

肺動脈

肺  
血  
脉

血脉大幹

各文獻先生真骨秘藏之

第一頸骨前面

目窠肉之縫合謂之衲衣縫於此罔施其符則繁而失其真矣是以略之覽者宜留意焉

冠縫 冠骨 前頭骨 眉稜骨 鞍橋骨 體骨端

口リル亡子女了口六又七子口は面口  
下上隔薄観承肉淚前頓牙顏前額前  
顴骨髁骨骨片骨字骨漏骨几骨骨角縫骨骨骨頭骨頭骨









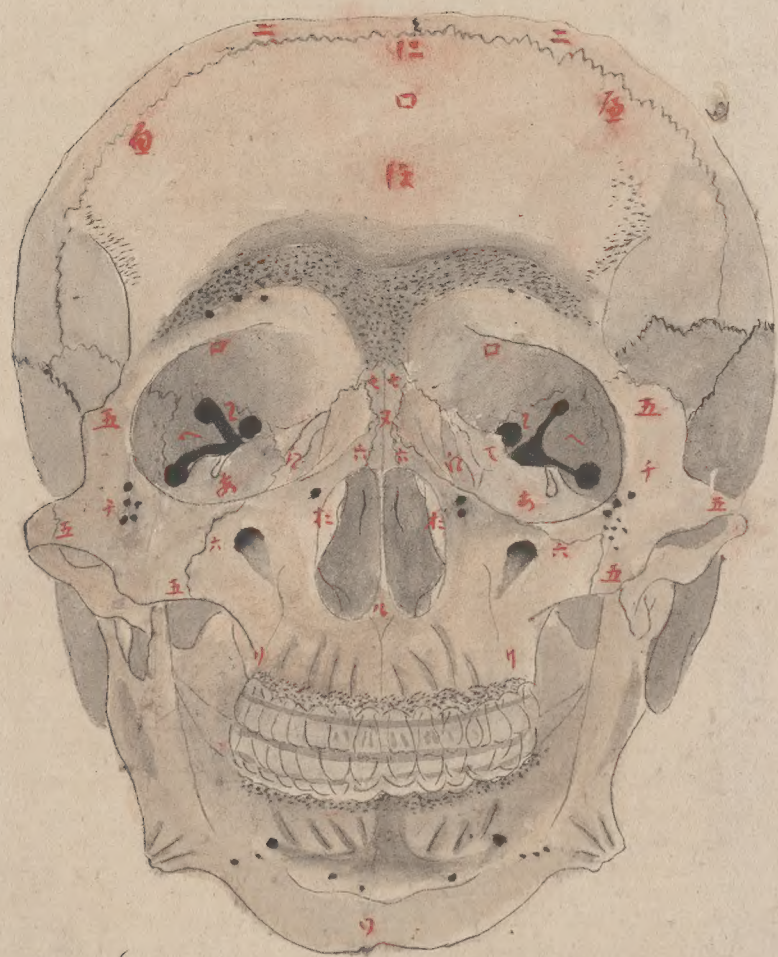

第七中斷頭骨見蓋裡脉溝

前二書入

截斷  
石骨  
見蝸  
牛殼

聽骨

ら鎖  
オ  
非鎖  
ツナ  
う鎖  
アデ  
丸



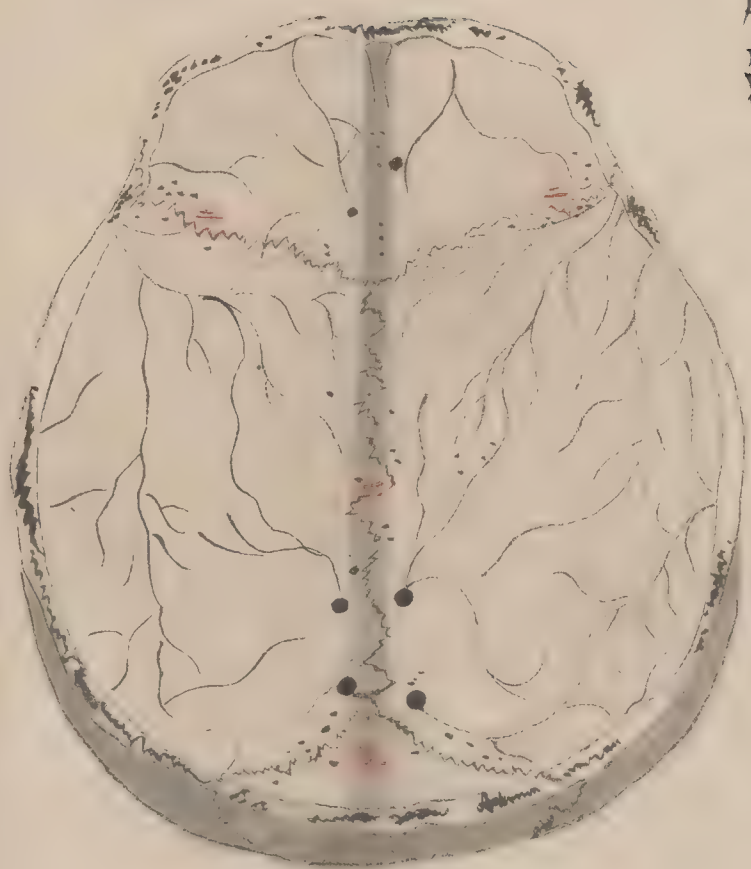

全軀ノ骨骸コレヲ分テ五部  
ト爲ス上膊中膊下膊上支  
下支是ナリ其骨ノ總計スレ  
ハ六十四アリ之ヲ正名トス  
其數ハ二百七骨ナリ其  
骨中ニ施テ或ハ主用ニ  
由リ或ハ形狀ニ由リ或ハ  
所在ニ由リ別ニ其稱ヲ  
設クル所其名總計ス  
レハ二百八十一アリ之ヲ  
補註トス其數ハ六百  
二十一ナリ然レモ其各  
ハ一ニシテ其骨ハ二ツア  
ルカ如ク又人身稟受ハ

全骨前面



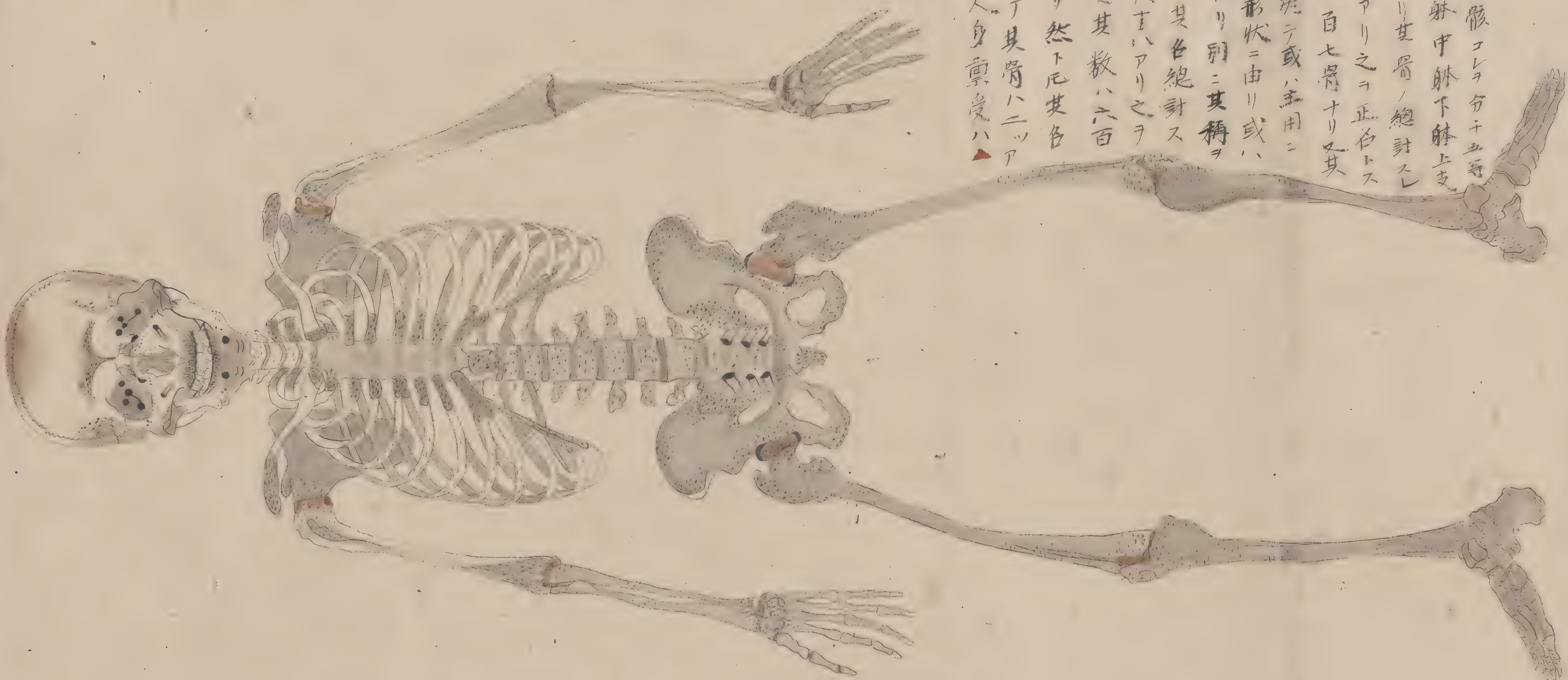

大同小異ナルイアリ必定シカ  
 タシタトヘバ三小大小骨ノ如  
 キハ或ハ左方ニアリテ右方ニ  
 無キモノアリ左右共ニ無キ  
 モノアリ又骸骨或ハ三ッ  
 ナルモノア或ハ四ッナル  
 モノアリ故ニ其数ヲ  
 決シカタシ又胎兒  
 嬰孩ハ其骨数大  
 人ト大ニ殊異ナル  
 所アリ

全骨後面



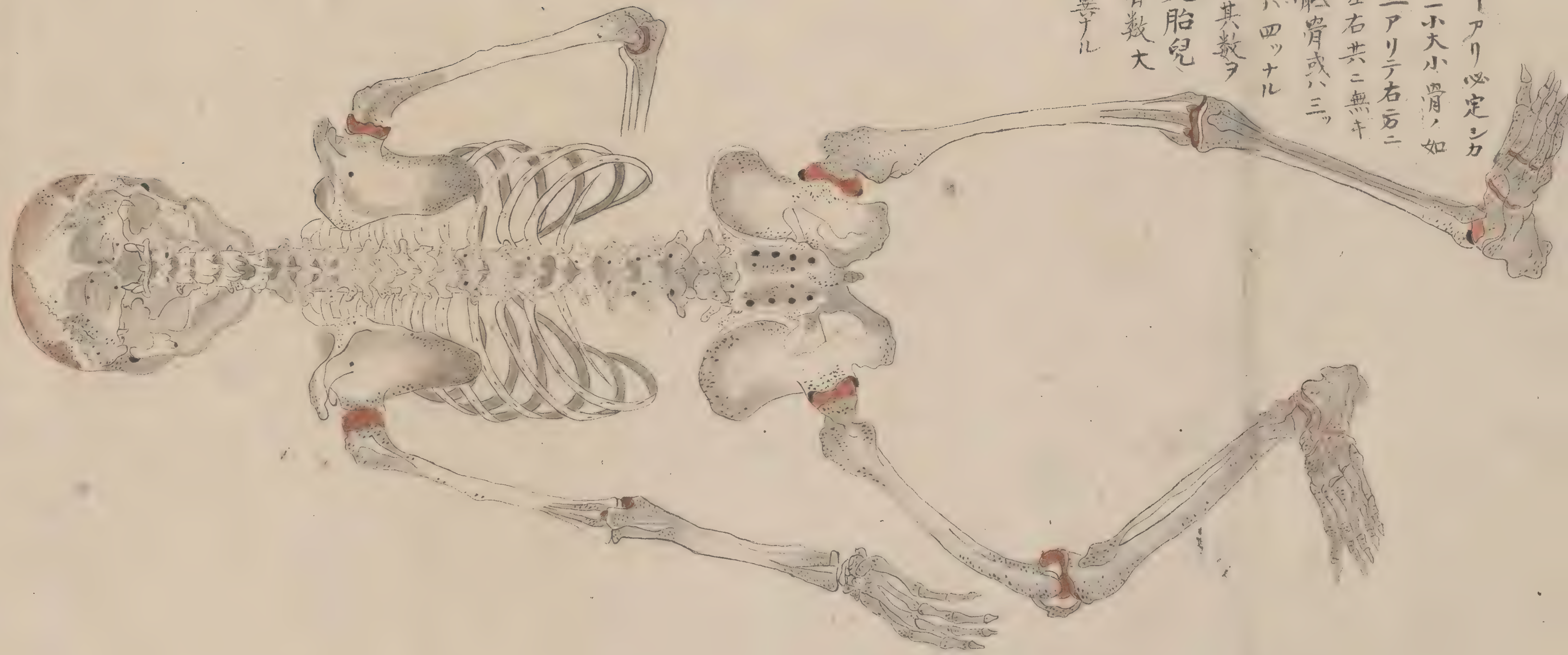

胞衣之圖



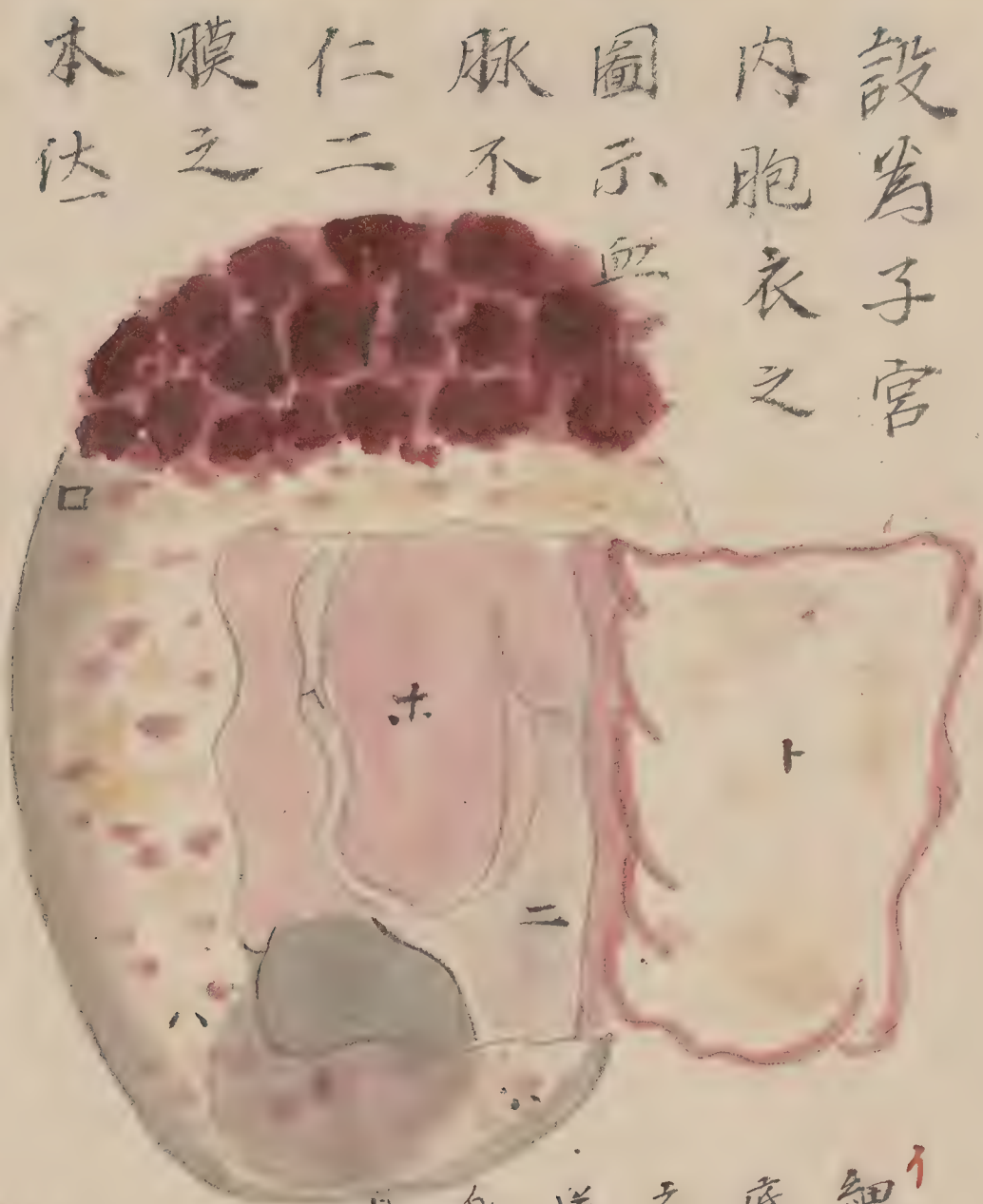

細絡相聚如肉同着子宮  
 底大八指橫徑厚二指橫徑  
 之血于此傳脐帶之血脈  
 送之於胎之附藏周流一  
 身而自脐帶之動脈傳  
 此歸母體

血脈膜在外面自赤色之  
 細絡數多形如赤毛公雞  
 皮



不仁膜隔血而膜見

不仁膜光澤之薄膜裏胎手漿水

隔不仁膜見胎 臍帶 剖血脈膜見其內

血脈膜與不仁膜間空氣有焉

# 胞衣翻倒子宮

自母送血血脈  
自胎歸血動脈

胞之內面免時以胞系見引  
翻倒子宮故世人誤為外面

血脈本會胞系未達外面  
送迎子母之血

臍帶 出胎破口



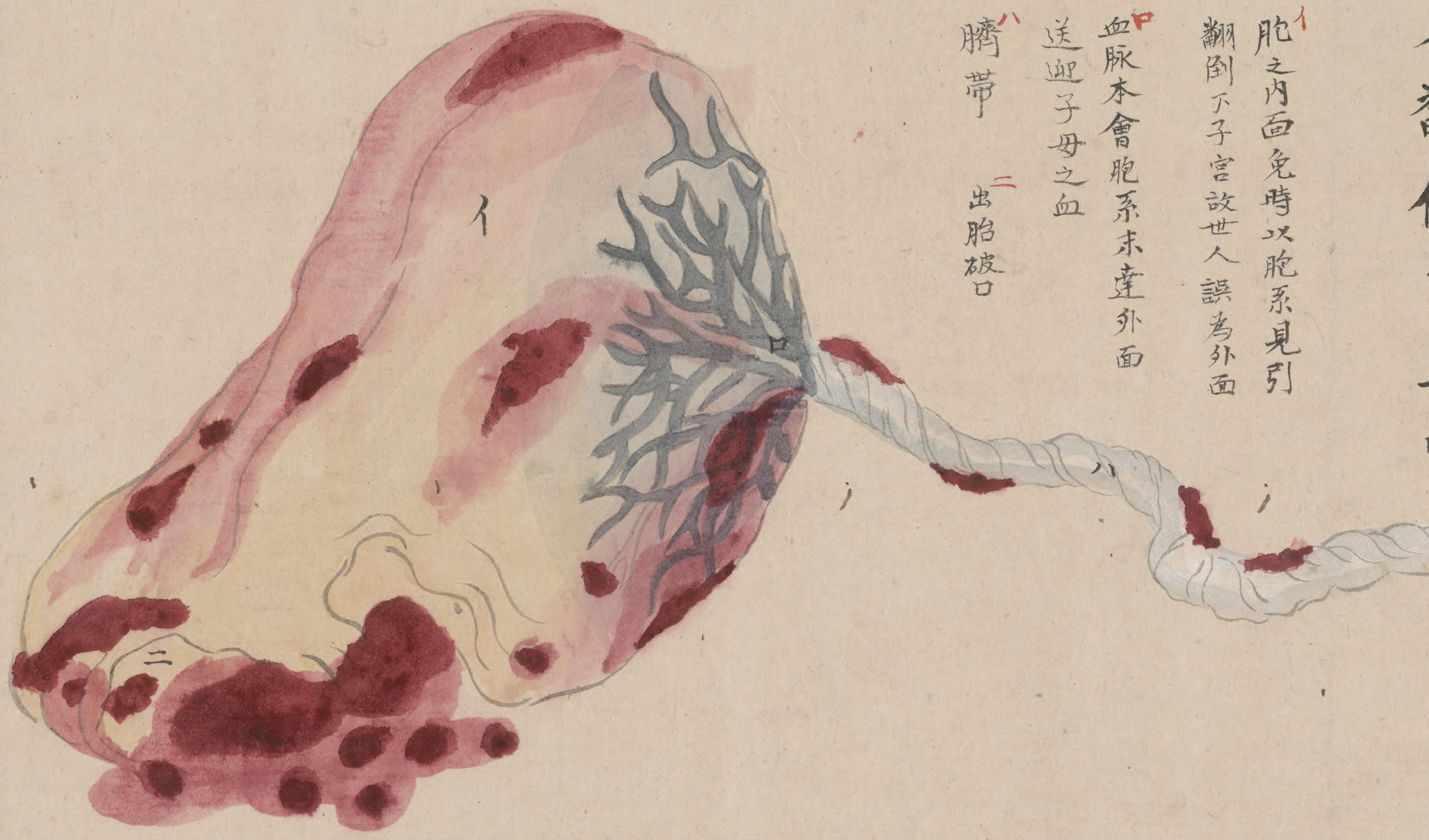

# 胞衣之外面

附着子宮底聚細絡

臍帶

外面如鷄皮者





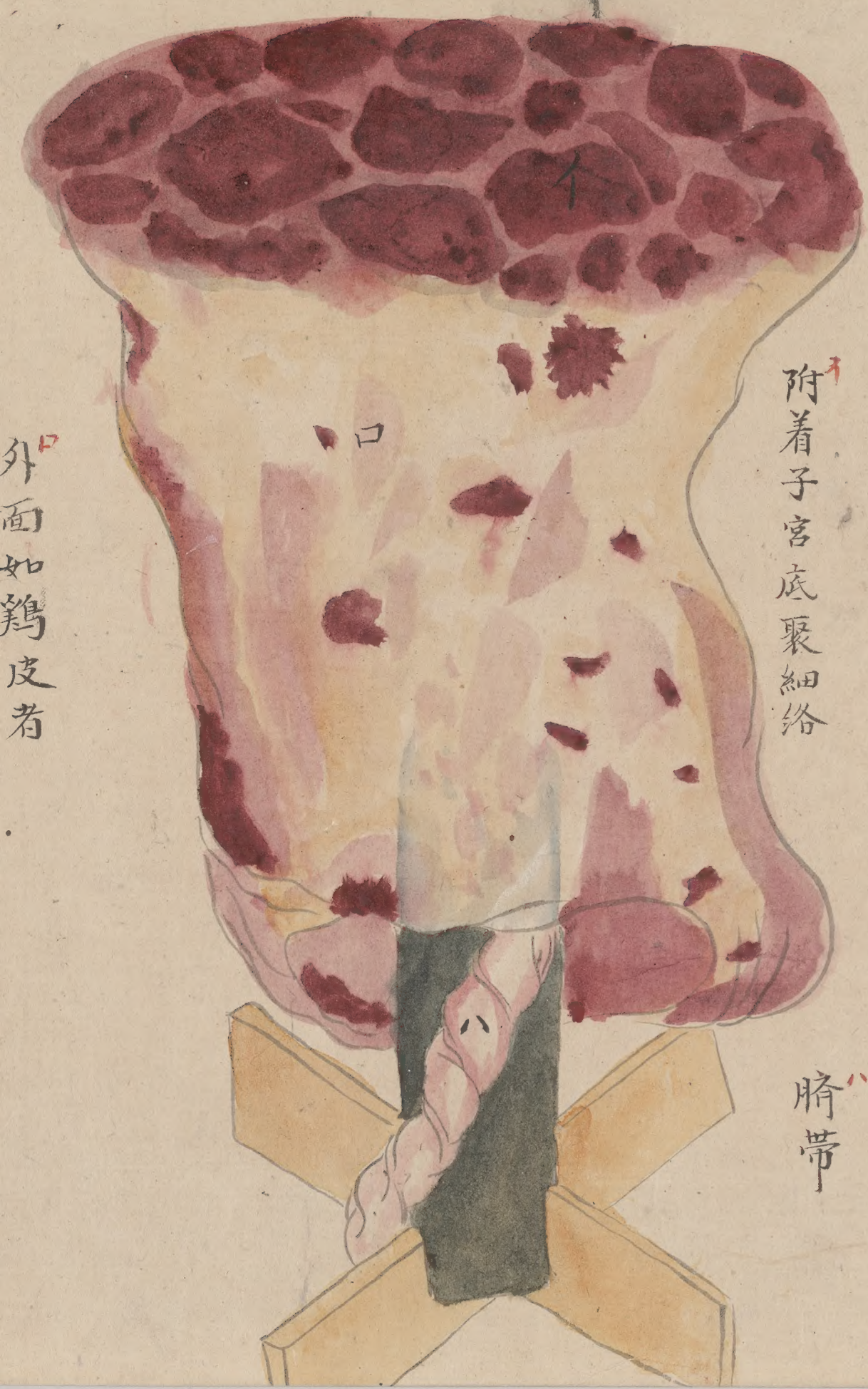

示不仁膜投水分之



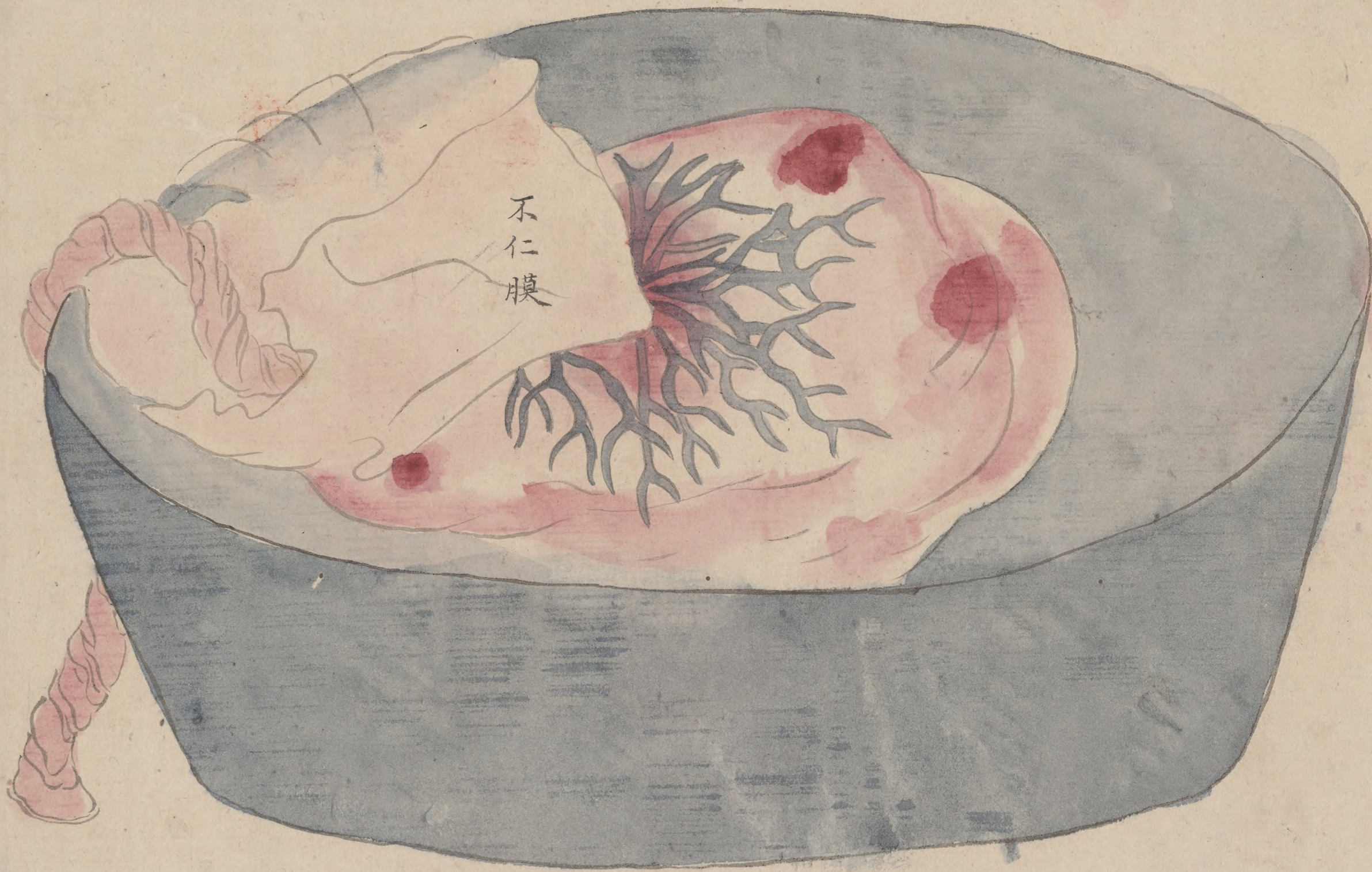

示胞系側起

有四處蓋胞系逼處



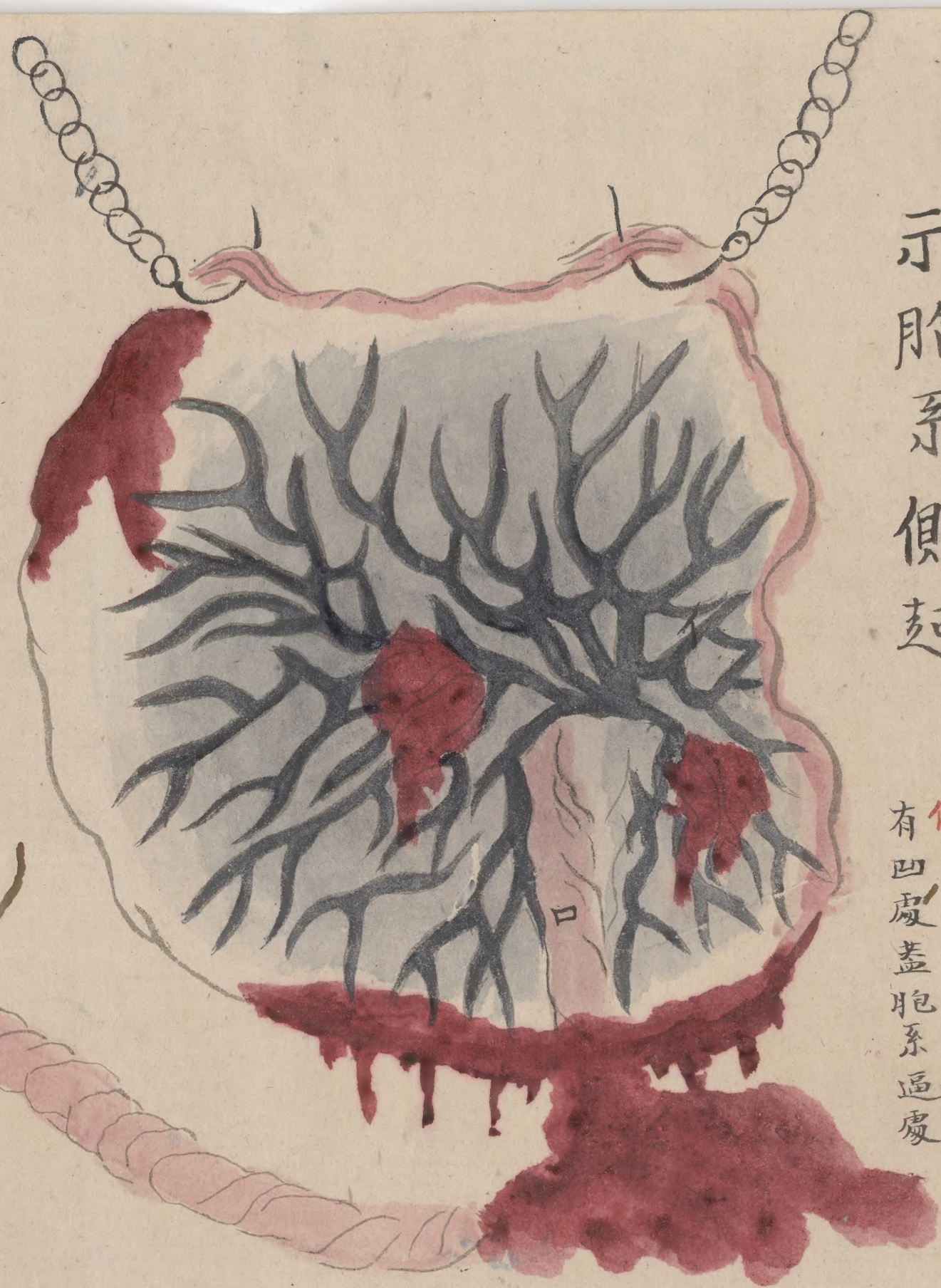

脐帶胞之血脉至此合為三條綠兼纏之  
大如拇指其質如章魚脚之皮者一頭  
起胞之內面一頭連脐入肝

自胎歸血之動脈  
自母送血之脈

示雙胎之胞

一胞兩系其形情圓

医手

師曰見雙胎之半產  
一死一生者生胎之臍  
系鼓動送血于母體  
按之搏指如得邪脉



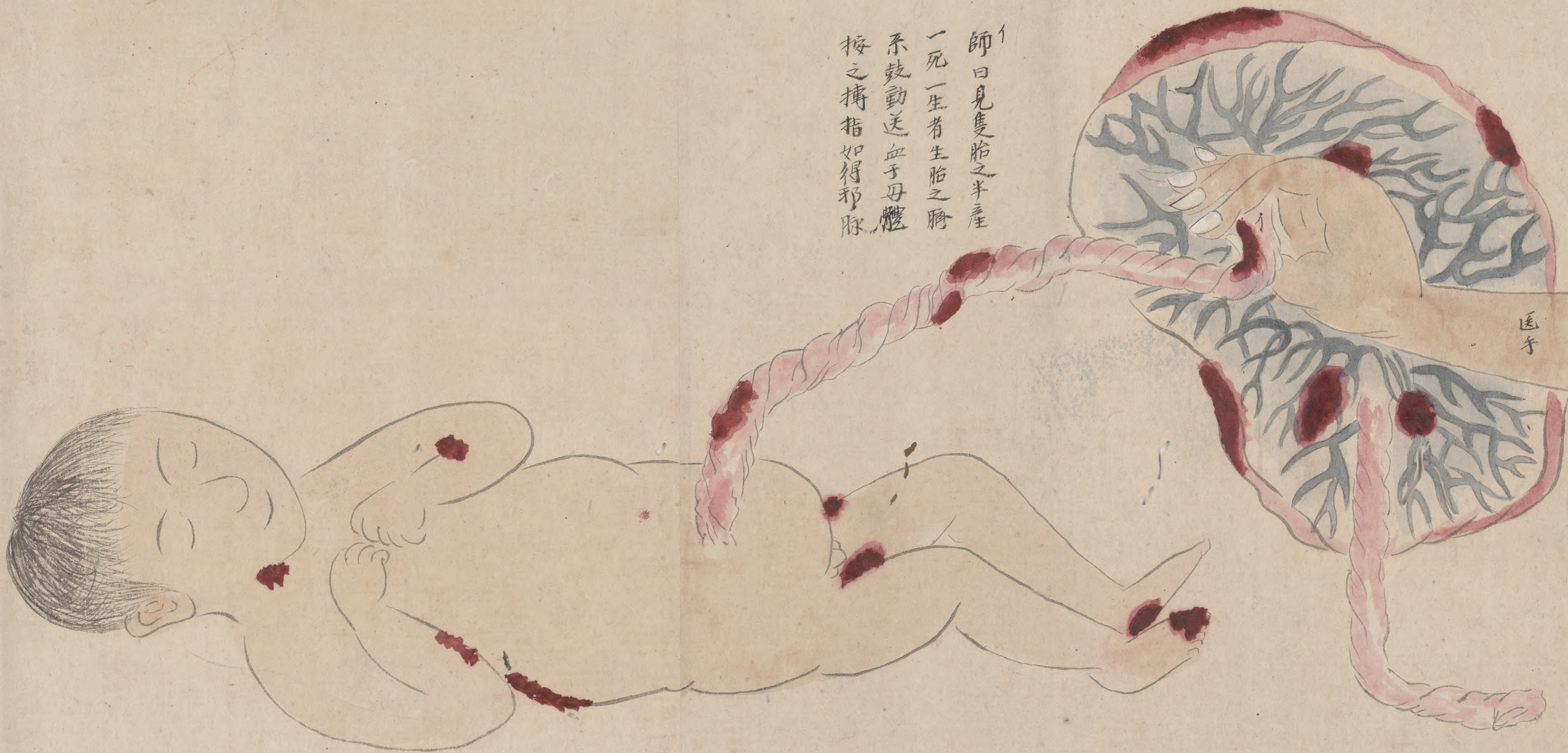

述懷

我 祖名ヲ續<sub>リ</sub>ヲ本<sub>ト</sub>ノ 国許ヲ得<sub>テ</sub>浪花ニ足<sub>ヲ</sub>留ルヤ否ヤ父ノ他界  
ト聞<sub>テ</sub>神魂正ニ絶<sub>ト</sub>欲スルノ思<sub>ヲ</sub>ナス日夜唯々嘆息止<sub>リ</sub>無<sub>ク</sub>東西南北  
ニサマヨウ<sub>ヲ</sub>願<sub>ト</sub>雖モ懷<sub>ミ</sub>メ及ハス或日ニ歸<sub>ヲ</sub>思<sub>ユ</sub>或日ニ學<sub>ヲ</sub>ノ癡ス  
ヲ悲傷ス屈<sub>テ</sub>學<sub>ヲ</sub>僕<sub>ト</sub>ナル妻ハ衣ノ厚<sub>ヲ</sub>服ス冬ハ衣ノ薄<sub>ヲ</sub>凌<sub>キ</sub>或則



ハ市中興作ニ取カ令メラレ念心ヲカクス嗚呼余カ三ツハ不足凡以ナリ  
不熟學ト懷之ト若輩ナルトノユエナリ實ニ一日モ苦意安キヲ無シ  
師ハ本ヨリ名アル博學兼仁ノ人ナリ余カ貧ナルヲ憐テ教授惜ルナク余  
愚ナリト斥師ノ萬言其一二ヲ心ニ印メ忘ナク禽獸ヲ刻解メ指訓  
ヲ受ケ又在則ハ刑屍ヲ解テ真疑ヲ問エツイニ因ヲ借テ以テ此ヲ  
寫ス然ト雖モ之因千萬ニ其一二ヲ盡ス又餘カアル則ハ之ヲ補増  
セシ略記此ヲ子孫ニ傳フ子孫余カ意ヲ續ク則實ニ幸甚タラン  
乱ニ他見ヲ許シ勿レト云々

羽刈秋田山本郡停代之佐人

安保一貫只謹書